2018 定例会　9月担当 那覇市立病院

症例 1

地方行政独立法人　那覇市立病院　医療技術部　検査室

症例 1

- 患者：30歳代、女性
- 既往歴・家族歴：特記事項なし
- 現病歴：検診にて、右乳房6時方向に約4mm大の腫瘤を指摘され、二次精査目的で当院を受診された。

マンモグラフィ所見

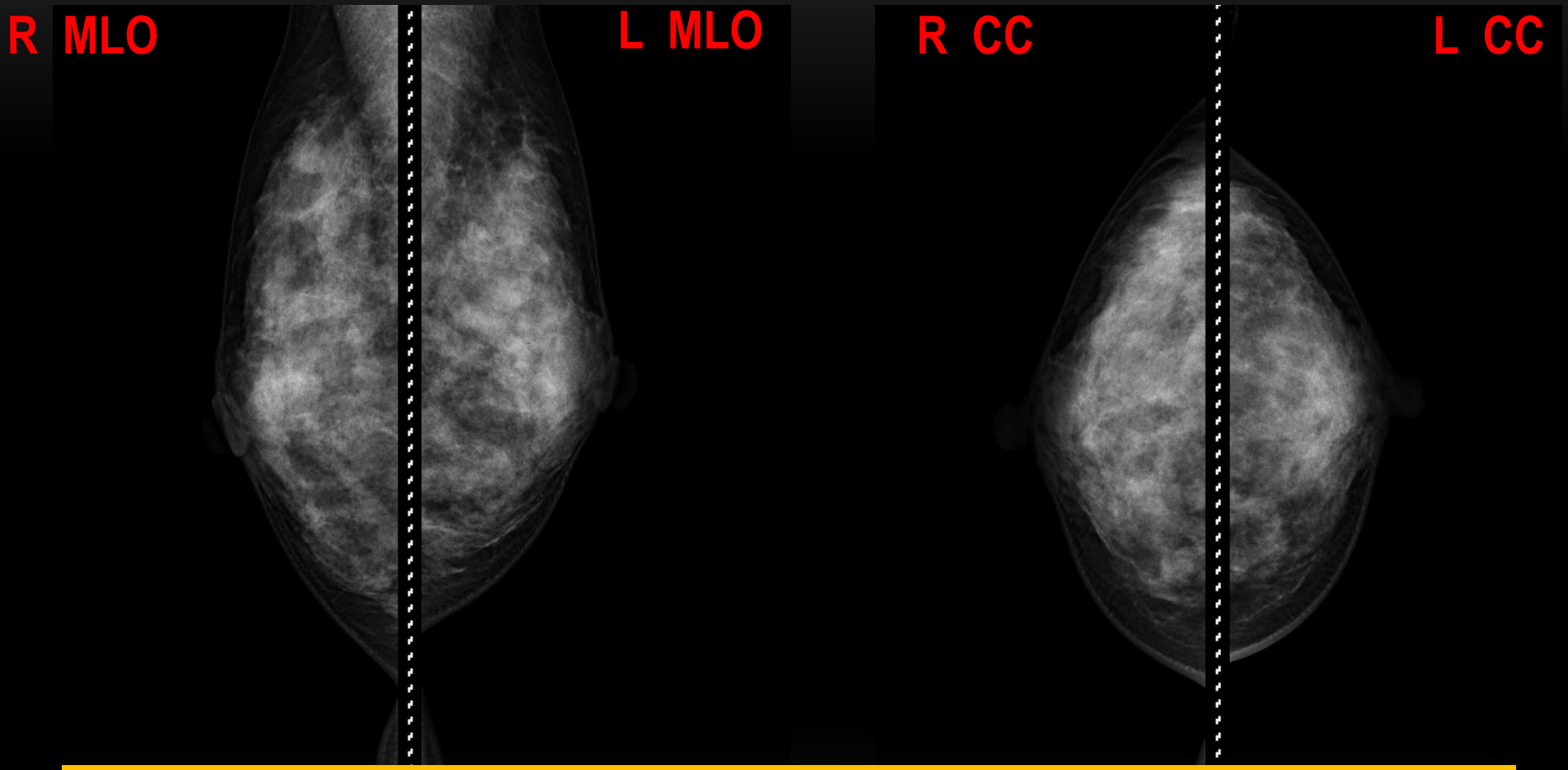

両側カテゴリー1

超音波所見

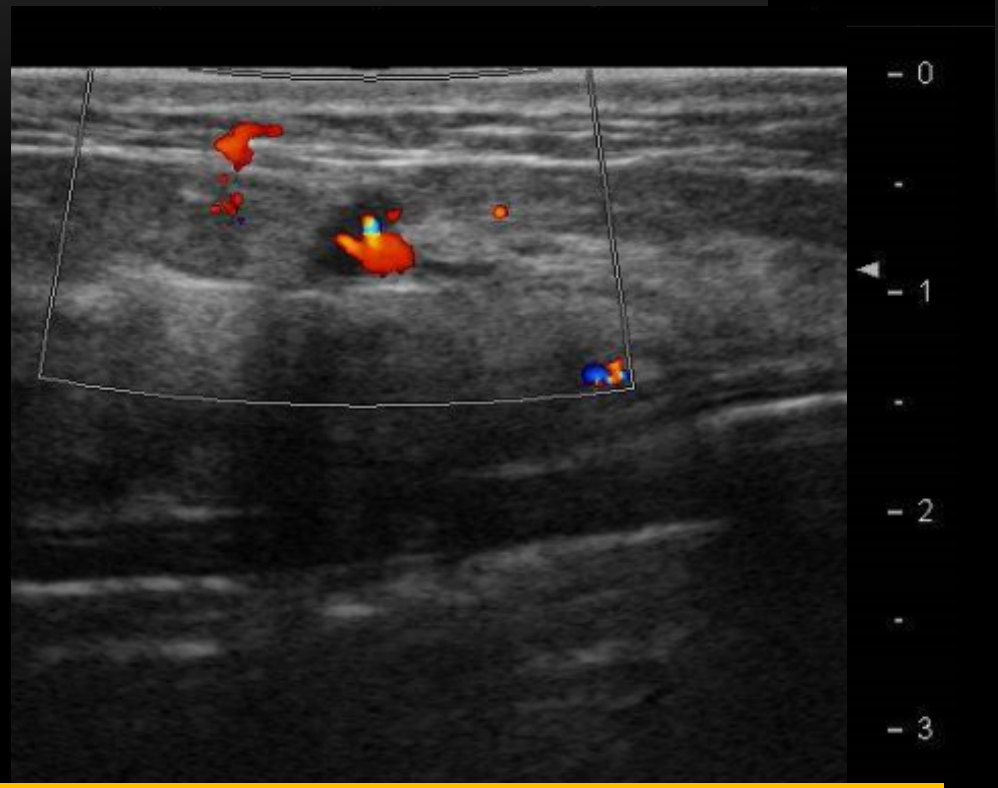

6時方向に4mm大の腫瘤＋

前方境界線上に位置、乳腺内あるいは脂肪層内か不明瞭

低エコー、形状不整、血流（＋）

細胞像

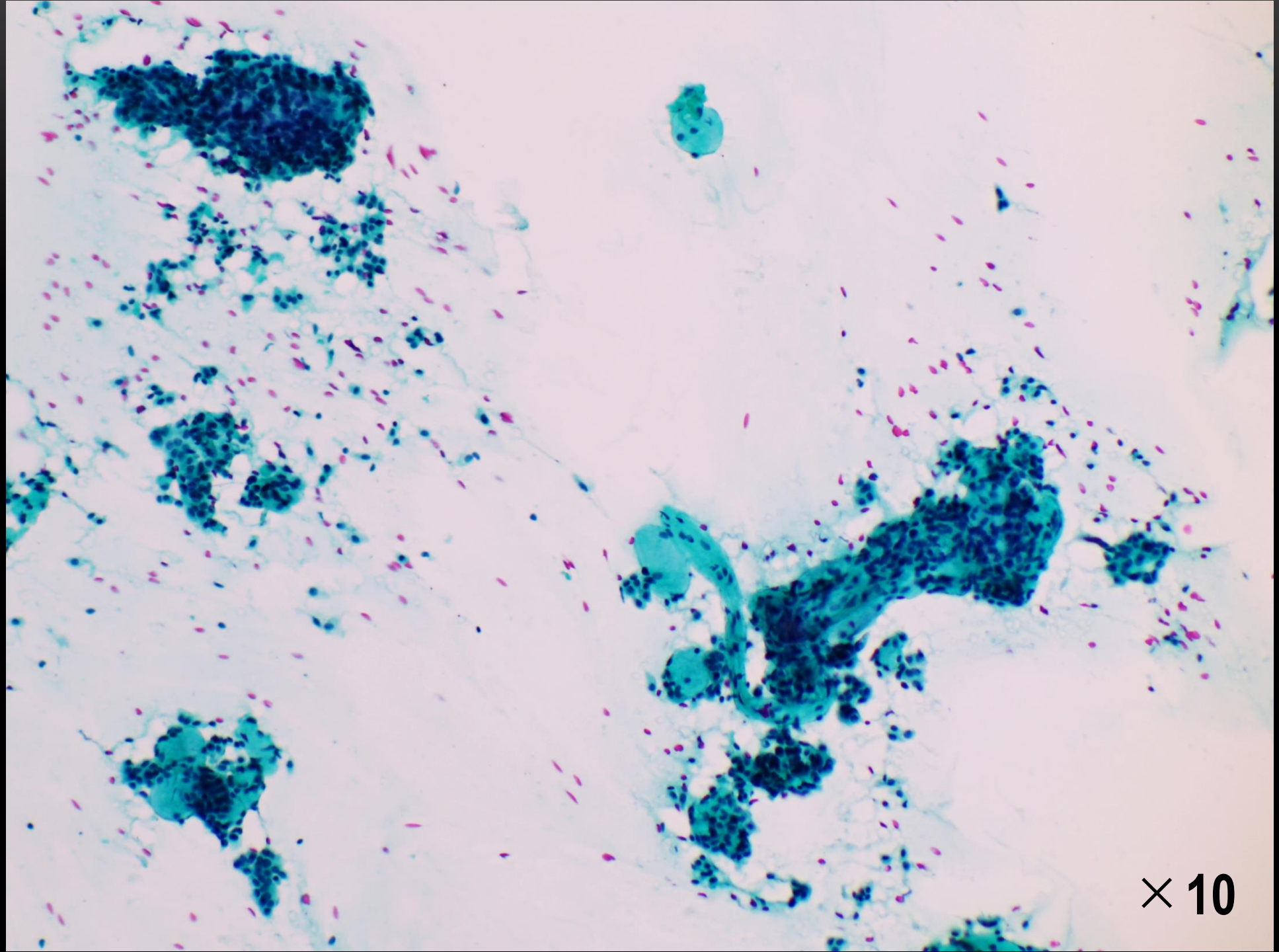
×10

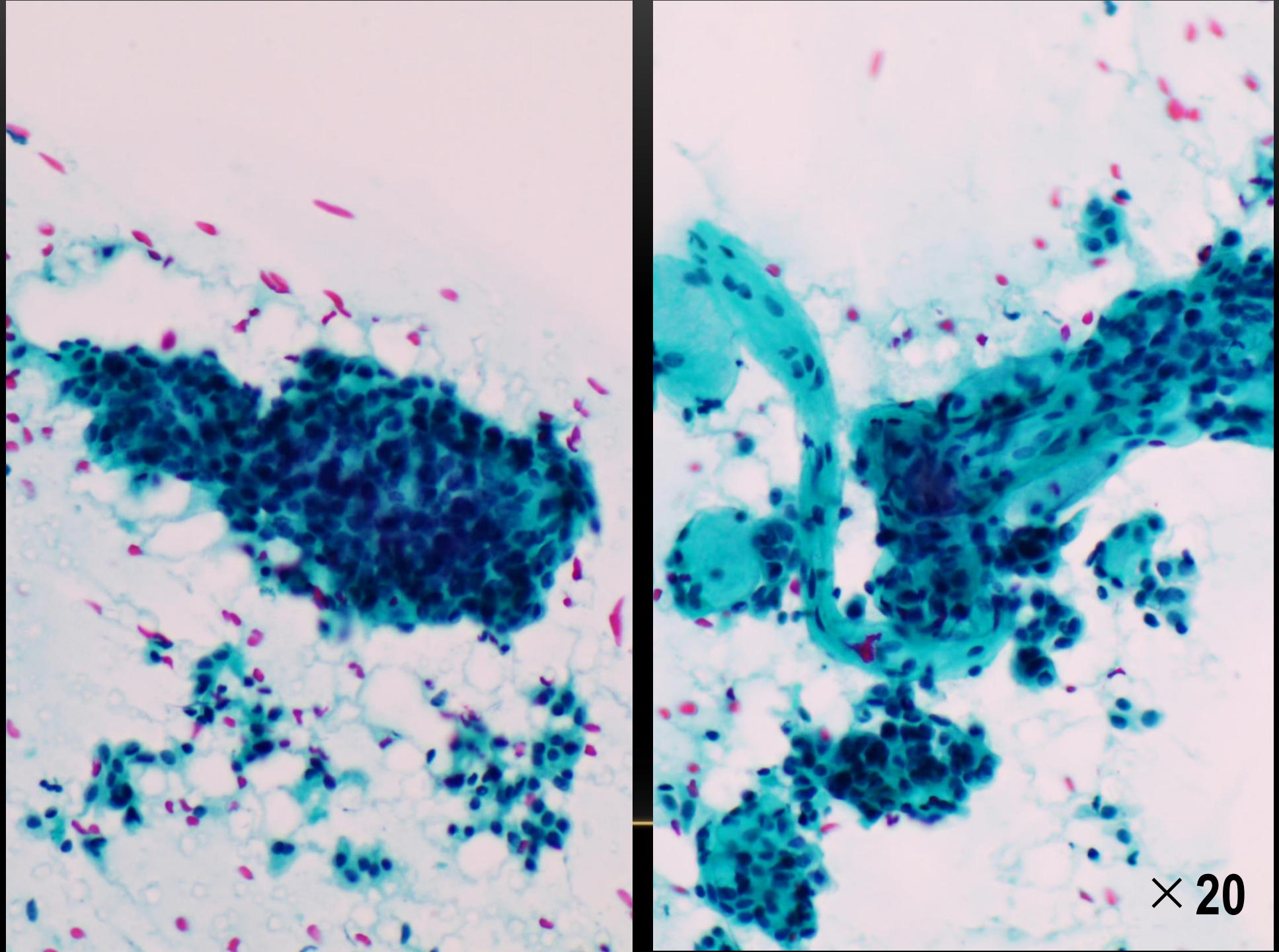
×20

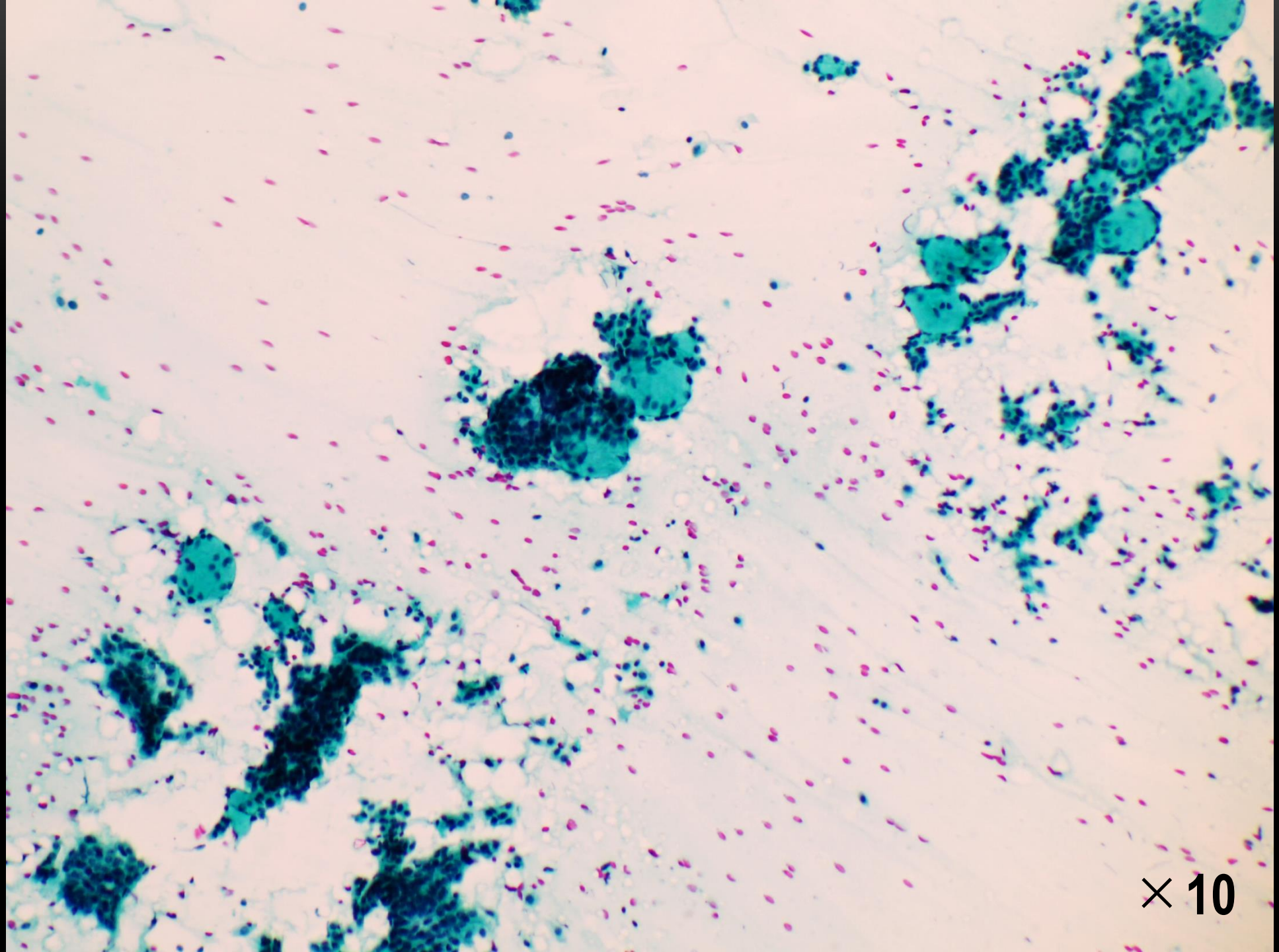
×10

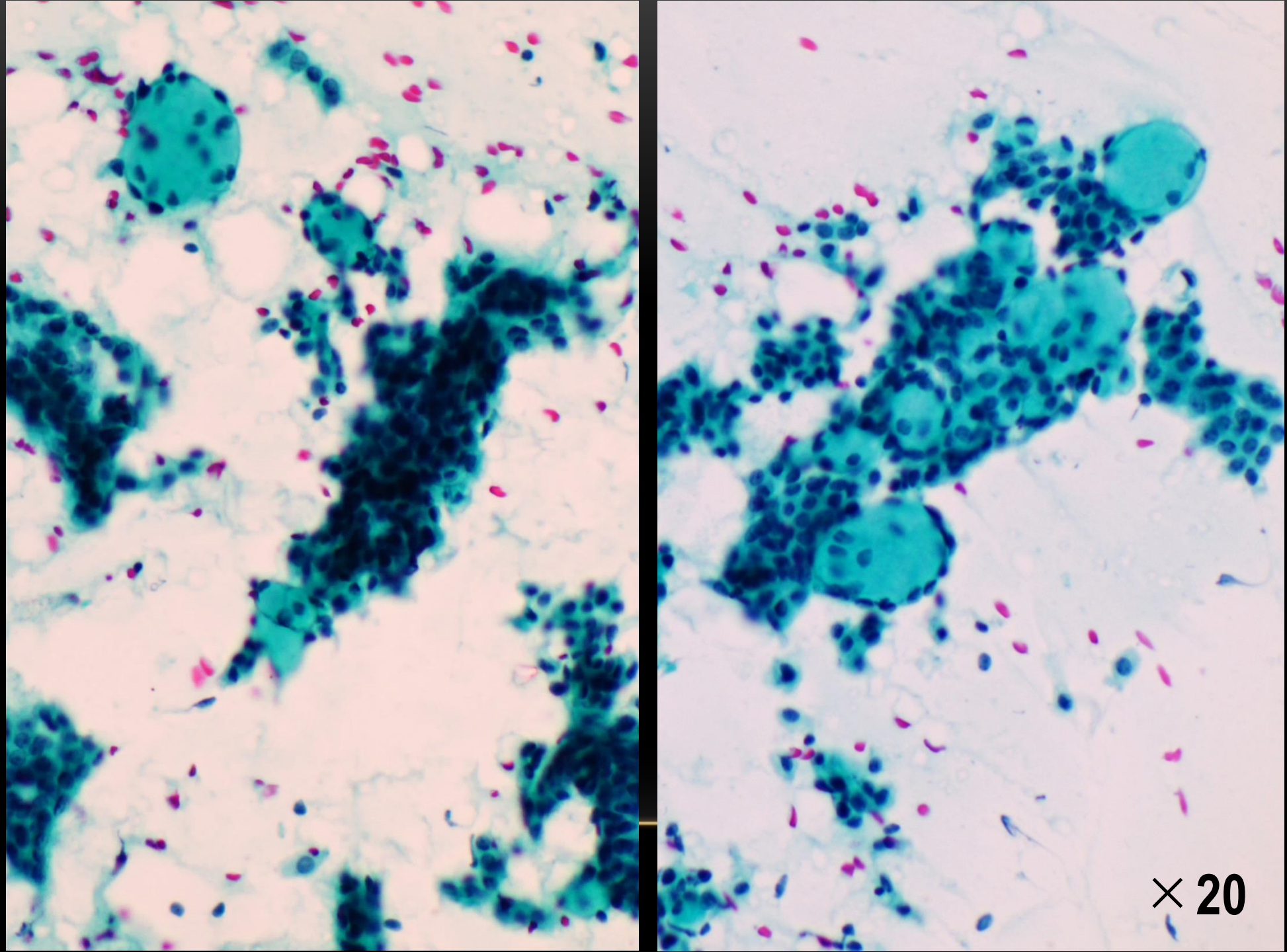
×20

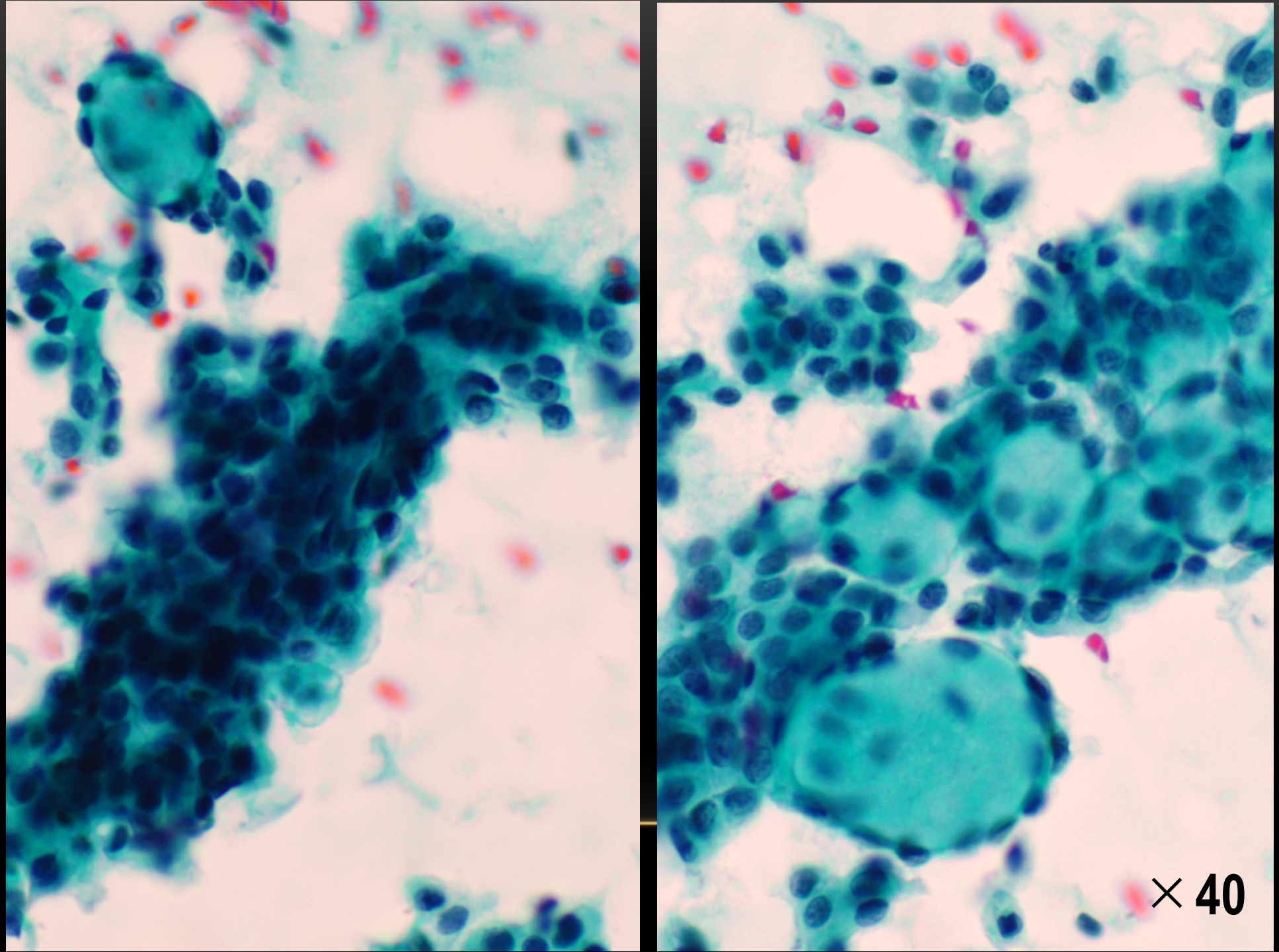
×40

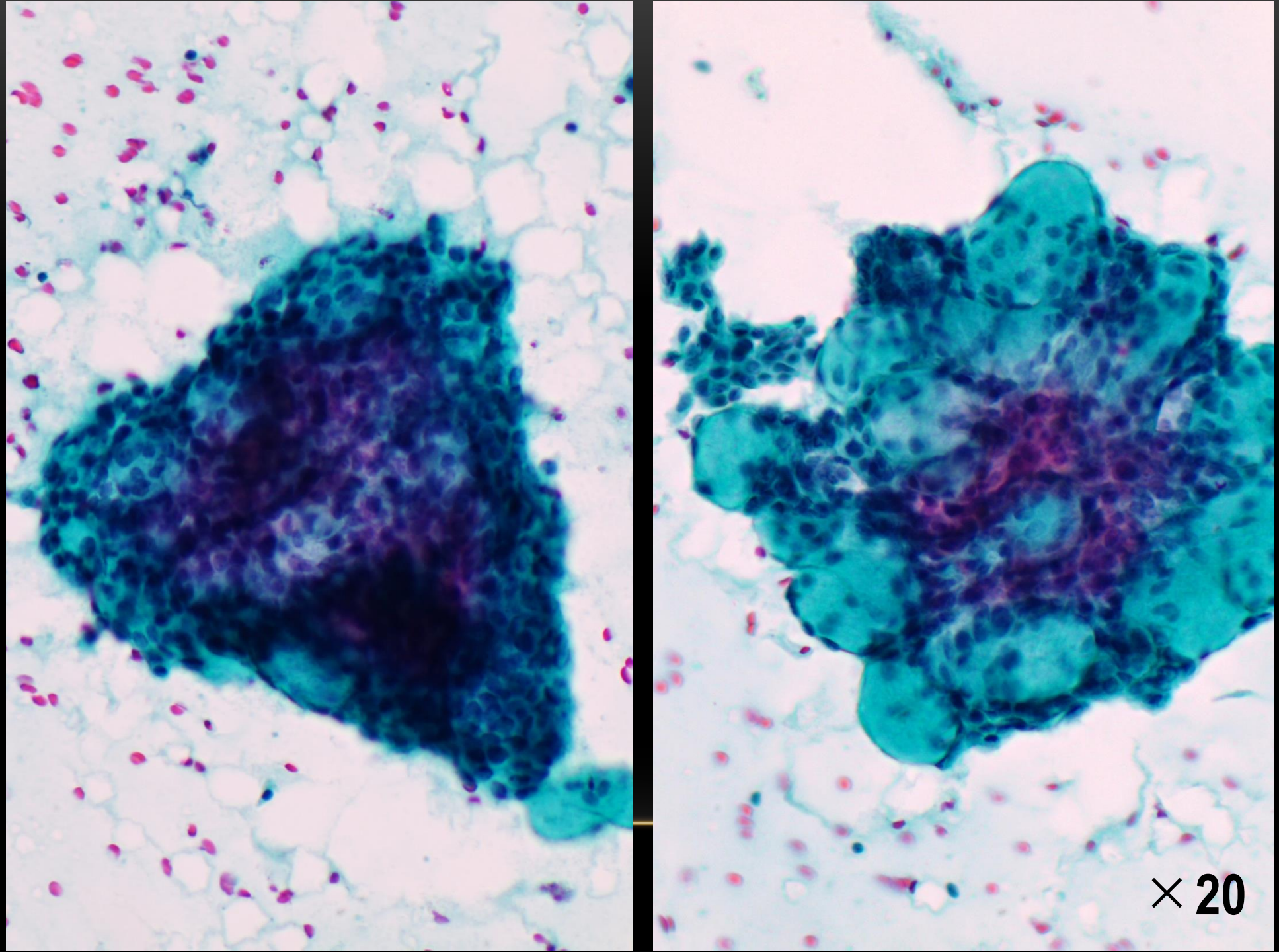
×20

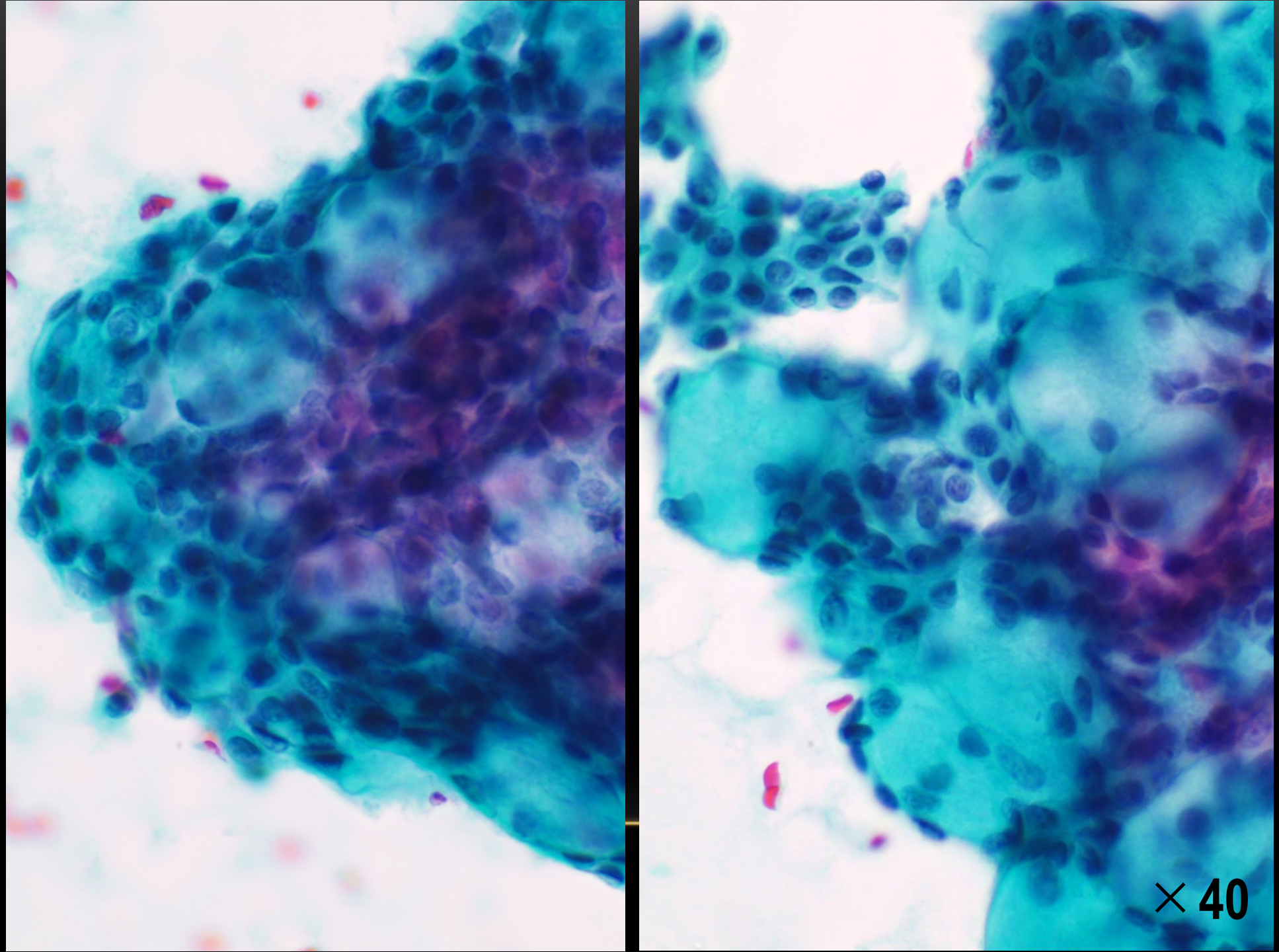
×40

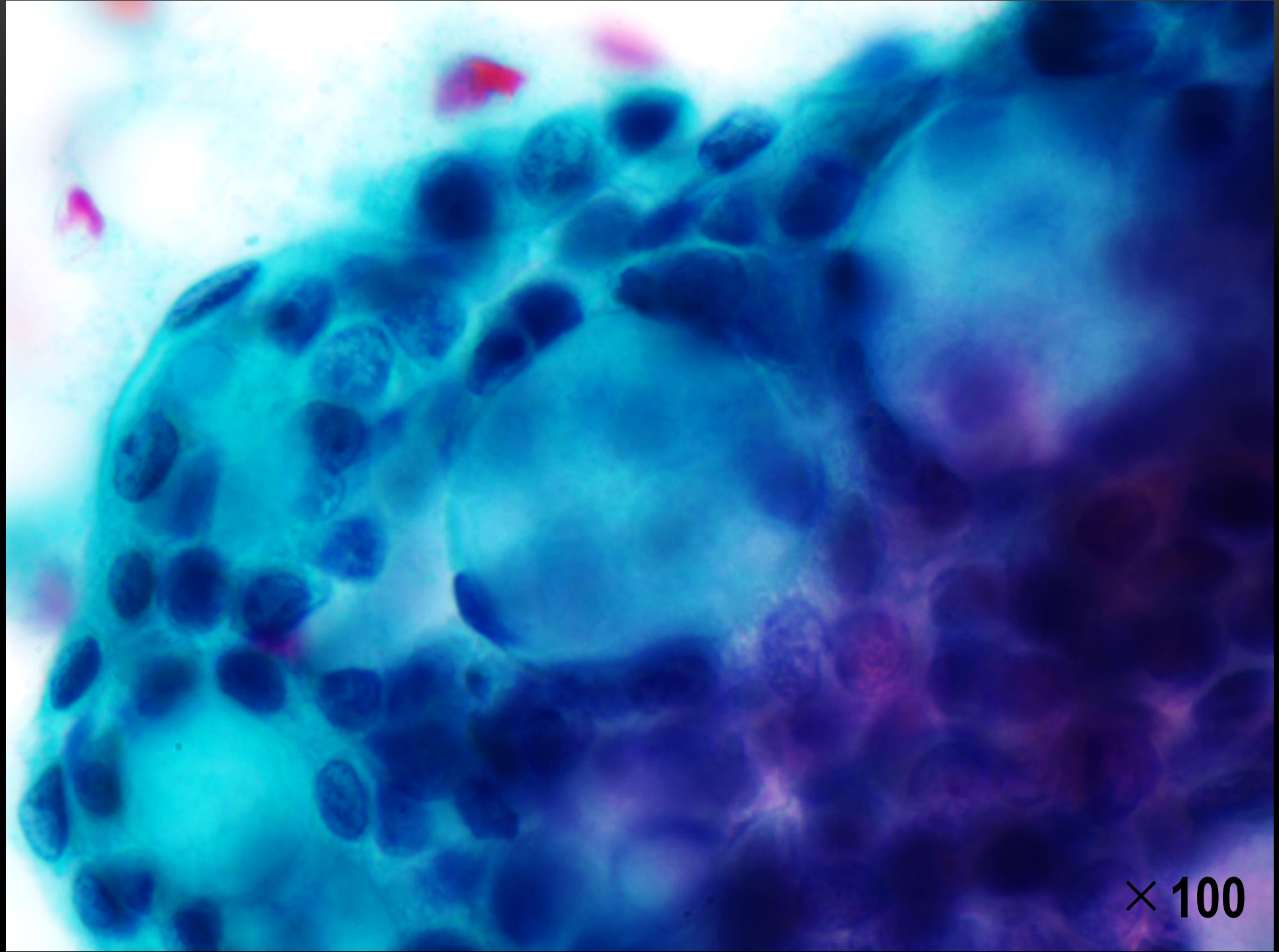
×100

正常あるいは良性